

PRIKAZ SLUČAJA 10.MJ 2024.
DR IVA MIŠIĆ, ODJEL ORTOPEDIJE

Pacijentica se javlja zbog pada na lijevu ruku - lakat. Primarno učinjena obrada na CUM-u (radioloski se utvrdi suprakondilijarni T prijelom lijevog lakta. Učinjena kraca preoperativna obrada, te se dana 05.10. ucini primarna osteosinteza pločom i vijcima, po operativnom zahvatu postavi se nadlaktična longeta. Tijekom boravka pacijentici uključena tromboprofilaksa Fragmin 5000 ij sc, analgetik Voltaren 75 mg amp im, te Cefazolin 2x1 3 dana. Otpušta se kuci 5 postoperativni dan uz savjet : prevoj rane na drugi dan suho, save ukloniti 12. dan postoperativno , uz kontrolu ortopeda za 2 tjedna sa novim RTGom lijevog lakta. Na prvom kontrolnom pregledu vidi se pomak ulomka radijalno uz jos prihvatljiv položaj ulomaka. Kontrola za 2 tjedna sa novim RTGom prikaze pomak ulomaka jos dodatno prema radijalno , te se indicira revizija osteosinteze lijevog lakta uz uklanjanje ranijeg osteosintetskog materijala.

Dana 05.11. 2024. godine nakon kratke preoperativne pripreme ucini se operativni zahvat : uklanjanje operativnog materijala, transpozicija n. ulnarisa te osteosinteza distalnog humerusa sa medijalnom i lateralnom pločom i vijcima. Postoperativno se previja rana, ud se počinje mobilizirati drugog postoperativnog dana, četvrti dan po op zahvatu otpust na kućno liječenje uz usmene upute za vježbu. Planira se fizikalna rehabilitacija za 15 dana po otpustu.

Po otpustu status lokalni : suha postoperativna rana sa znakovima cijeljenja per primam, fleksija do 120 st, ekstenzija do -10, ruka postavljena u mitelu.

Slike u prilogu :

Search for patient.

skb, skb

Current age 82 years Sex Female Medical record number 250694215574

Šaravanja, Vera
2506942155741

C: 7133.0, W: 6056.0



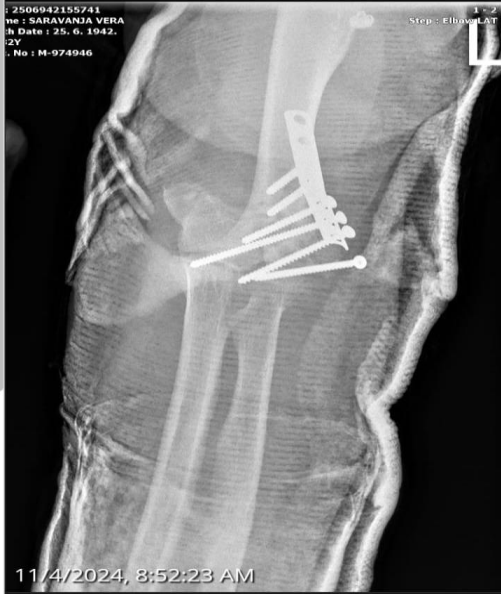

- Full
- Le
- R
- Anr
- Orie
- Zi
- Loc
- Full
- Dov
- F







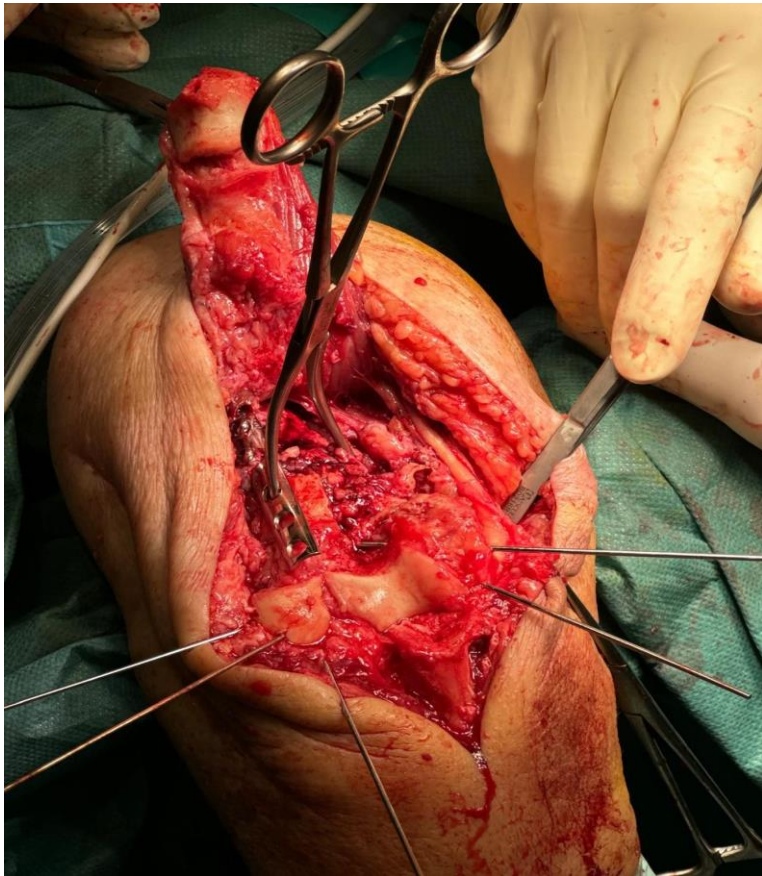

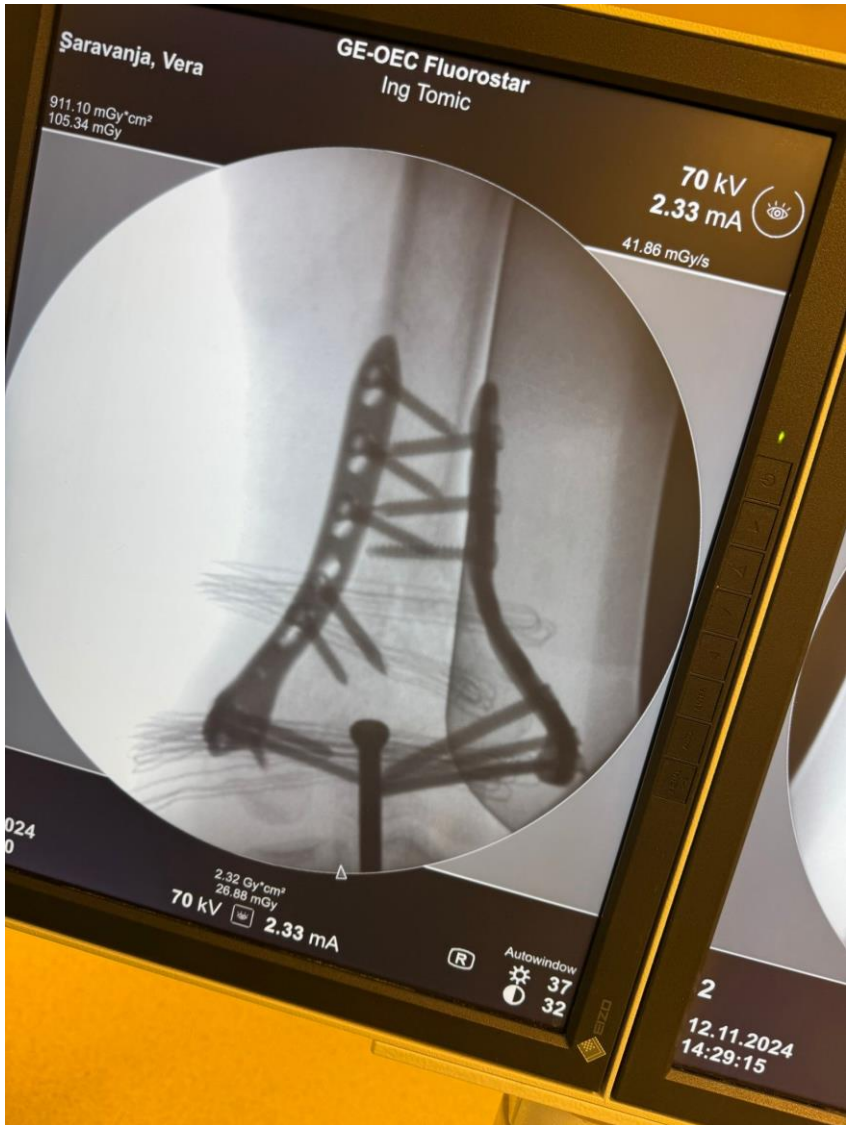

Saravanja, Vera

GE-OEC Fluorostar
Ing Tomic

911.10 mGy*cm²
105.34 mGy

70 kV
2.33 mA

41.86 mGy/s



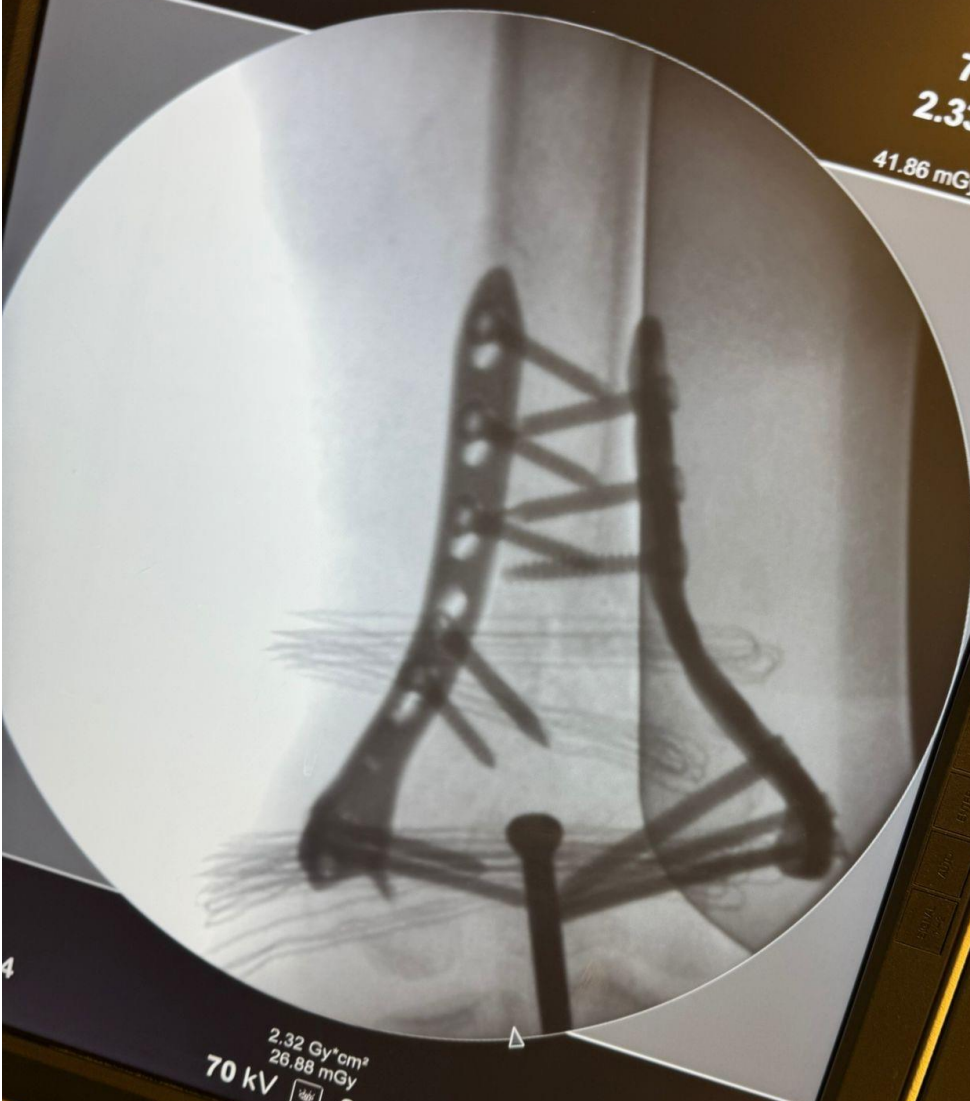

2.32 Gy*cm²
26.88 mGy
70 kV 2.33 mA

(R) Autowindow
37
32

2
12.11.2024
14:29:15

ravanja, Vera
06942155741



C: 2047.0, W: 4096.0



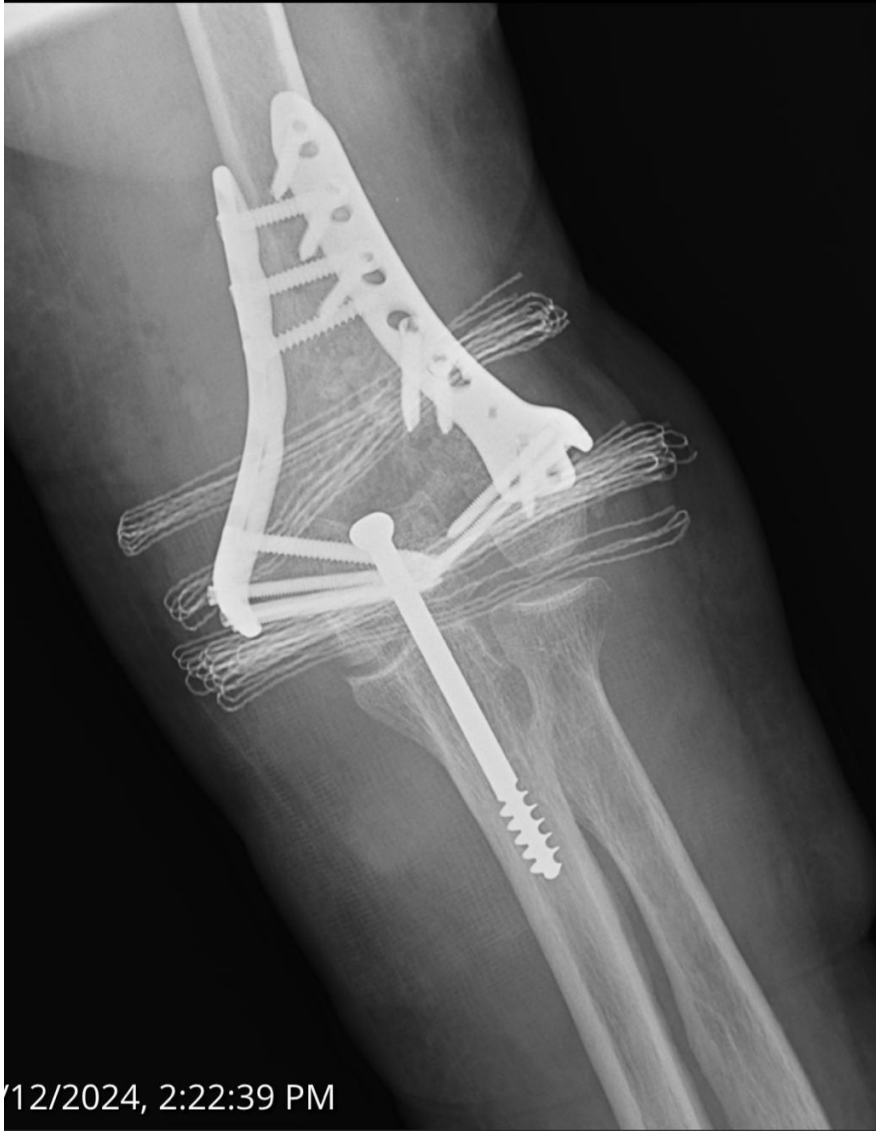

12/2024, 2:22:39 PM

